



Rode vlaggen bij diabetische voet

Heidi Maertens
MD Phd
Vaatchirurg

23/11/2023



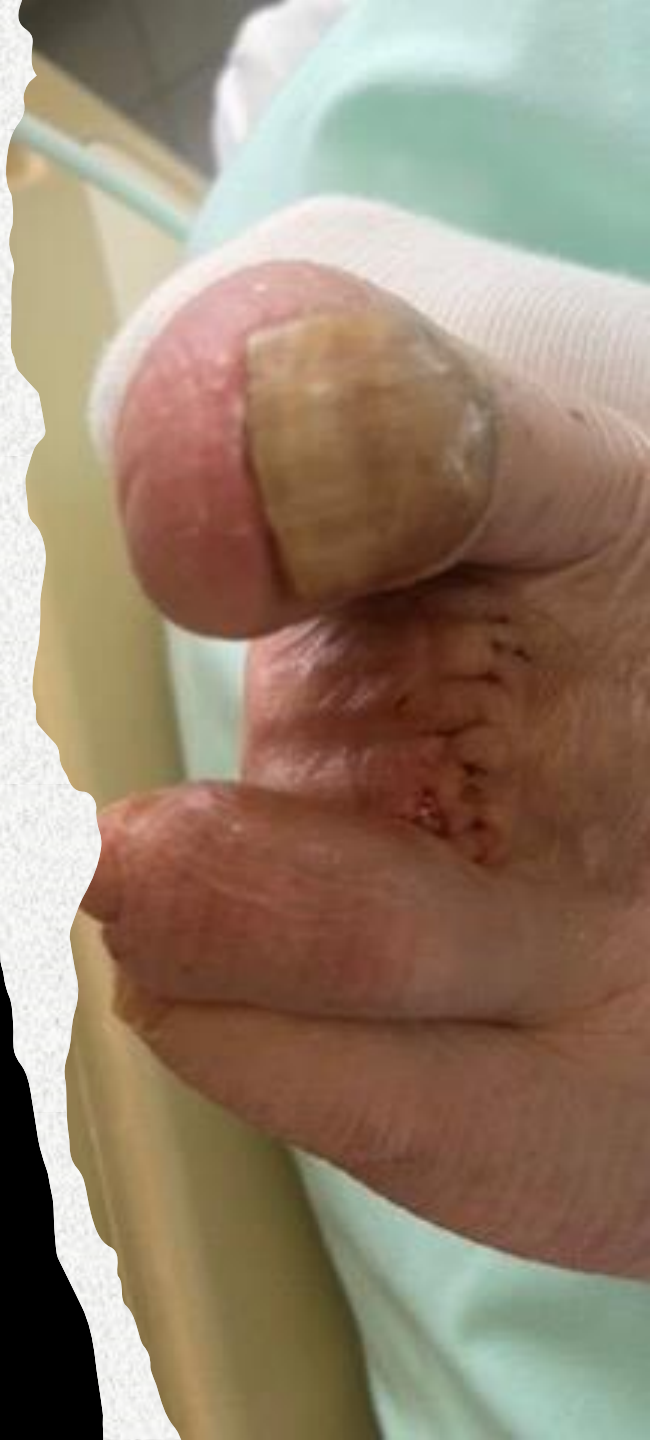

Spataders

Gelaat rimpels en
veroudering

Pijn in de benen

Foto's

Dokter Maertens

Spataders, gelaat botox & fillers en arterieel vaatlijden

Algemene, abdominale en robotchirurgie

MAAK NU EEN AFSpraak →

Introductie

- Vaatchirurg
- Diabetische voetkliniek
- Ziekenhuis AZ Oudenaarde (di-do-vrij)
- Prive praktijk Gent (ma- woe)
- Dokter-maertens.com



Wat is een diabetische voet?

Hyperglycemie

Neuropathie

Microangiopathie

Macroangiopathie (onderbeensvaten)



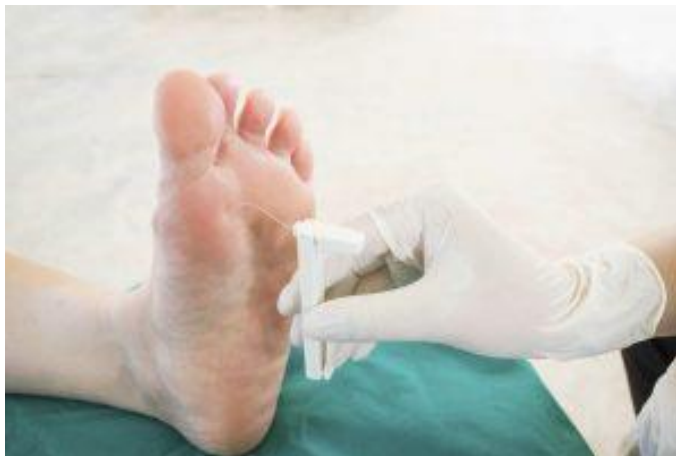

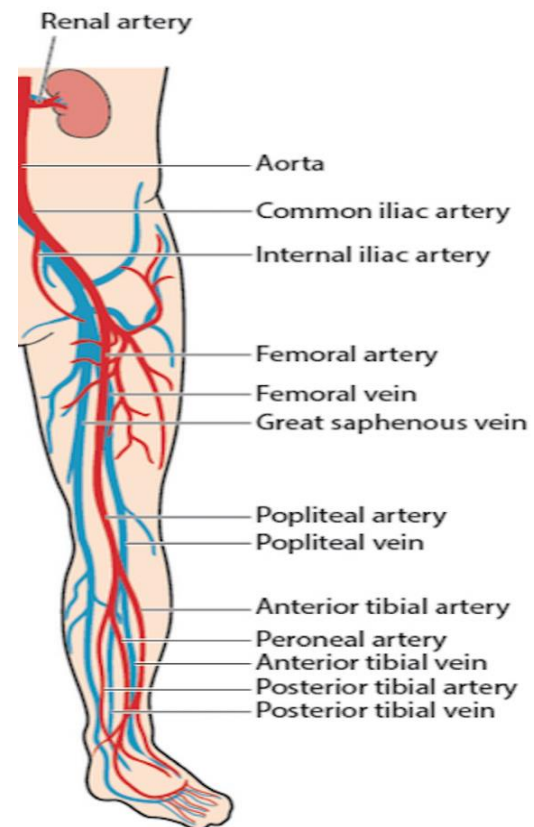

Gevolg neuropathie

Sensibiliteitsstoornissen

Neuropatische pijnen

Standafwijkingen

Deformatie arthropathie vb charcot voet

Drukproblematiek

→ **Wonden ontstaan**



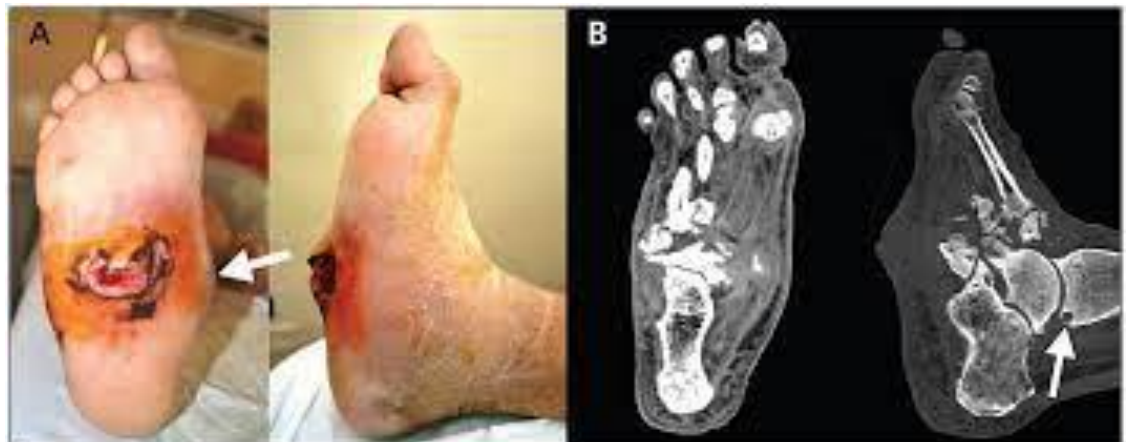

Gevolg angiopathie

Ischemie wondbed

Necrose

→ Geen wondheling

→ Risico op infectie



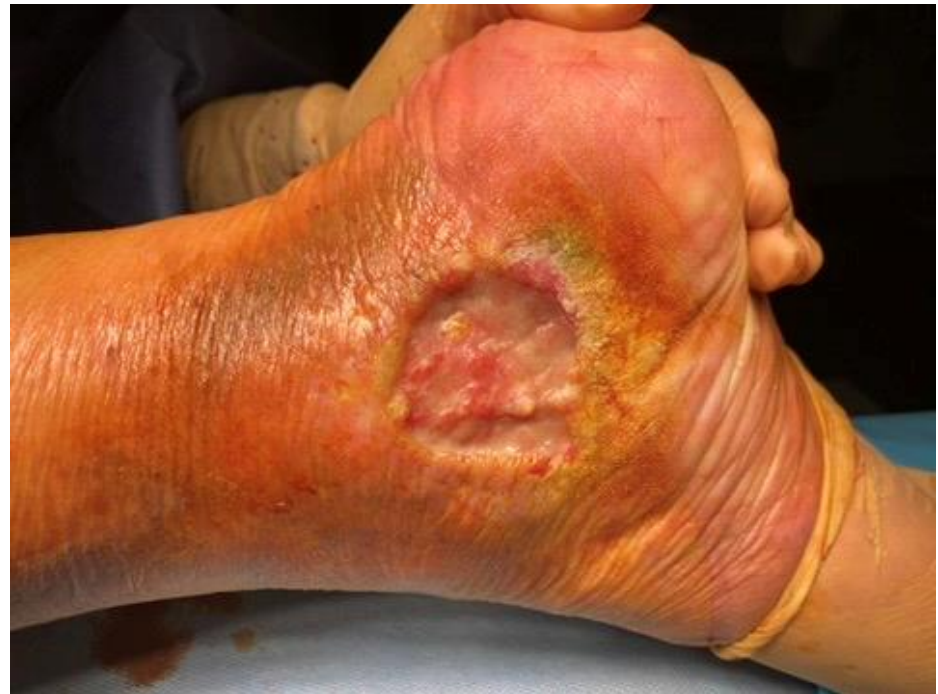

Doelstelling



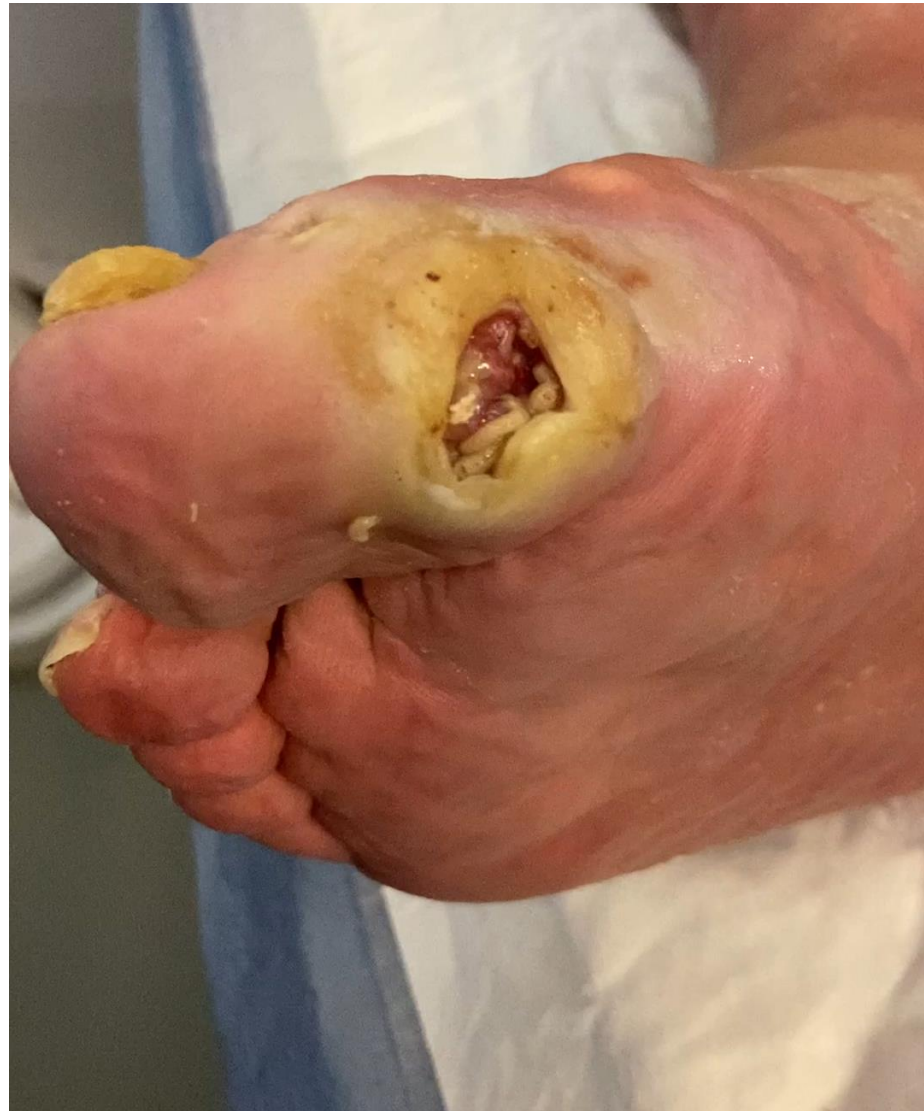

4 factoren inhiberen de wondheling

- **Ontregelde glycemie**
- **Drukproblematiek door deformatie en sensibiliteitsstoornis**
- **Perifeer arterieel vaatlijden**
- **Infectie:** abcescollecties, osteomyelitis



Ontregelde glycemie

- Angiopathie
- Neuropathie
- HbA1c waarde (labo)

Behandeling

- Corrigeren glycemie middels dieet en medicatie (metformine, glucophage, insuline)
- Schade irreversibel

Drukproblematiek

- Callus
- Blaarvorming

Behandeling

- Podoloog
- Druk en wrijving mijden:
 - Aangepast schoeisel
 - Vilt
 - Steunzool



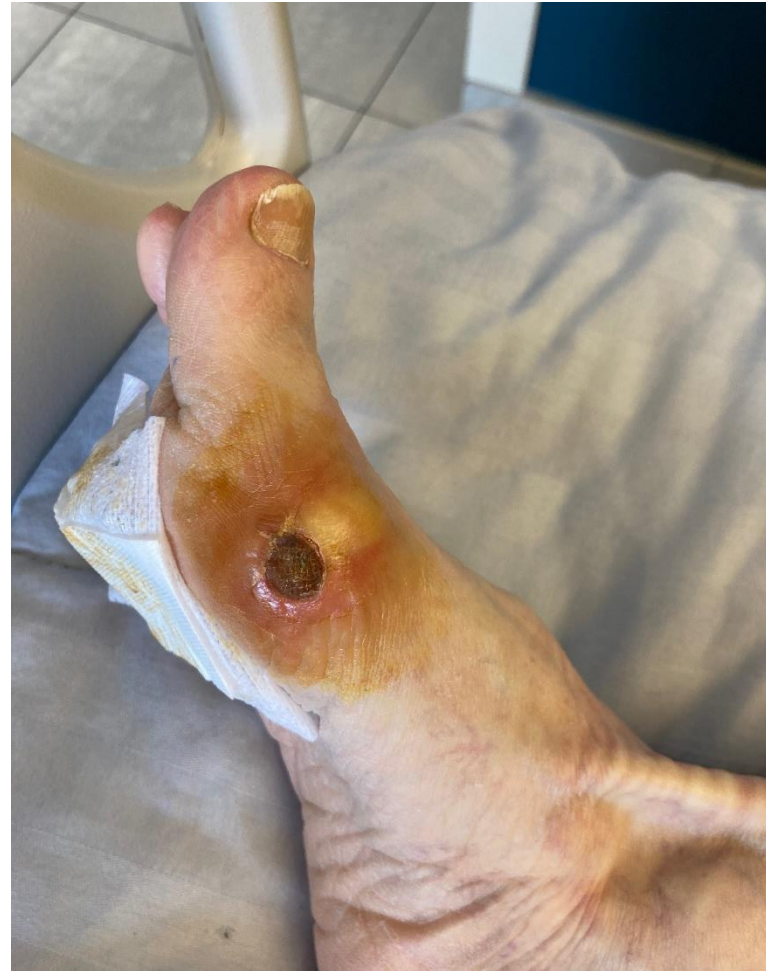

Orthopedische schoenen

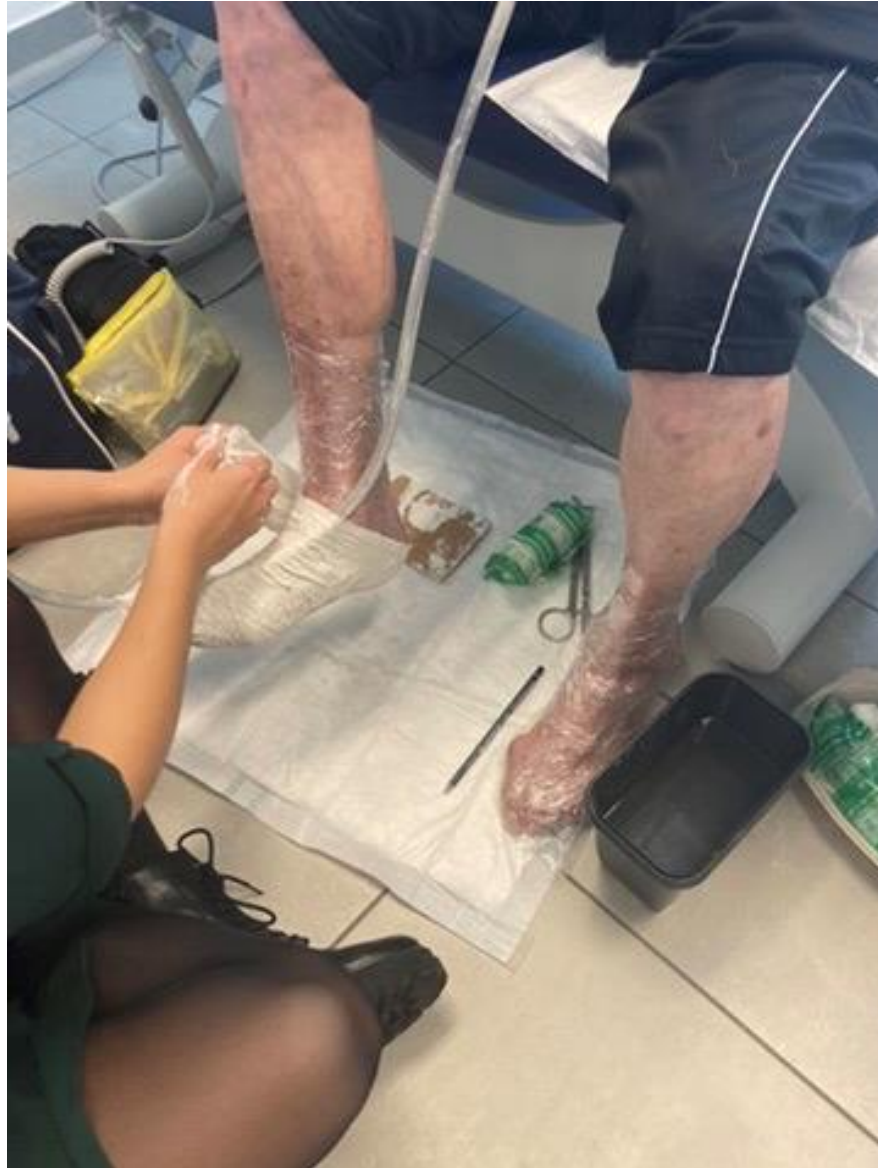

Perifeer arterieel vaatlijden

- Atherosclerose
- Typisch thv de onderbeensvaten:
 - arteria tibialis anterior
 - arteria fibularis
 - arteria tibialis posterior

Behandeling

- Mobiliseren stimuleert collateralisatie
- Revascularisatie ingreep





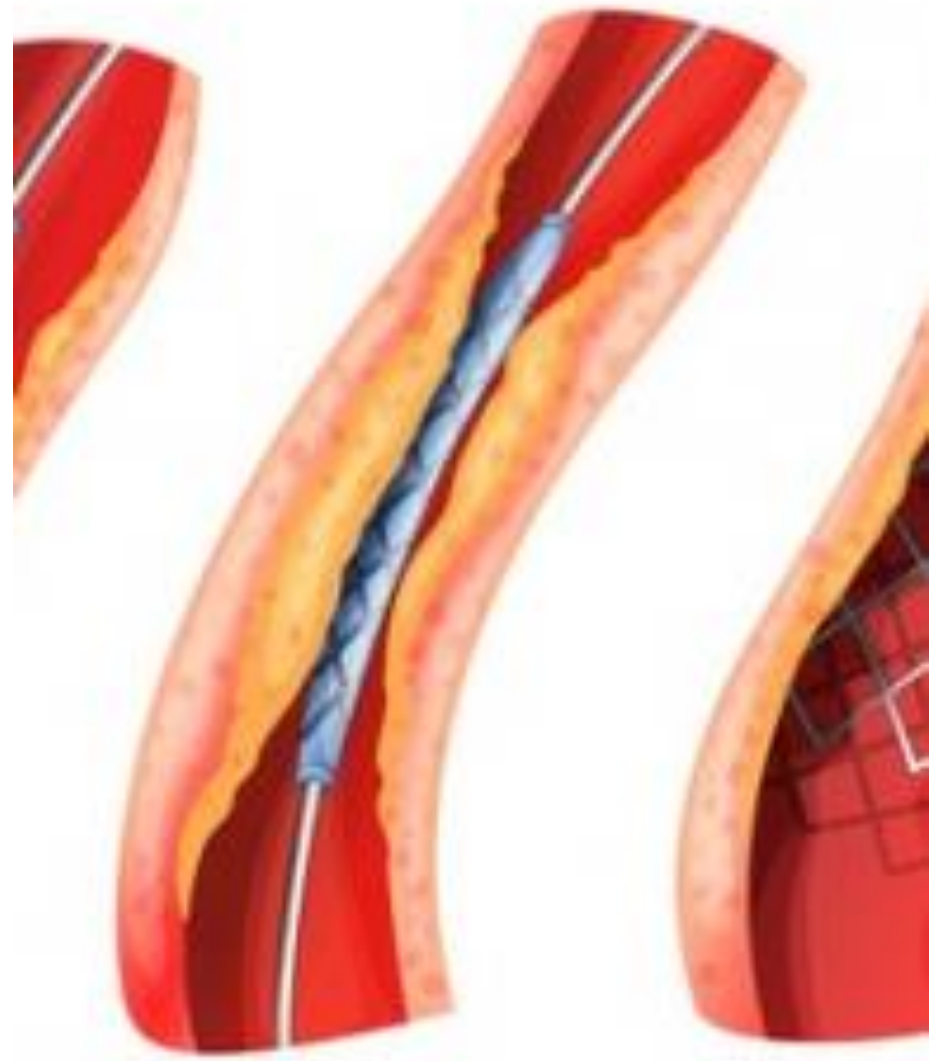

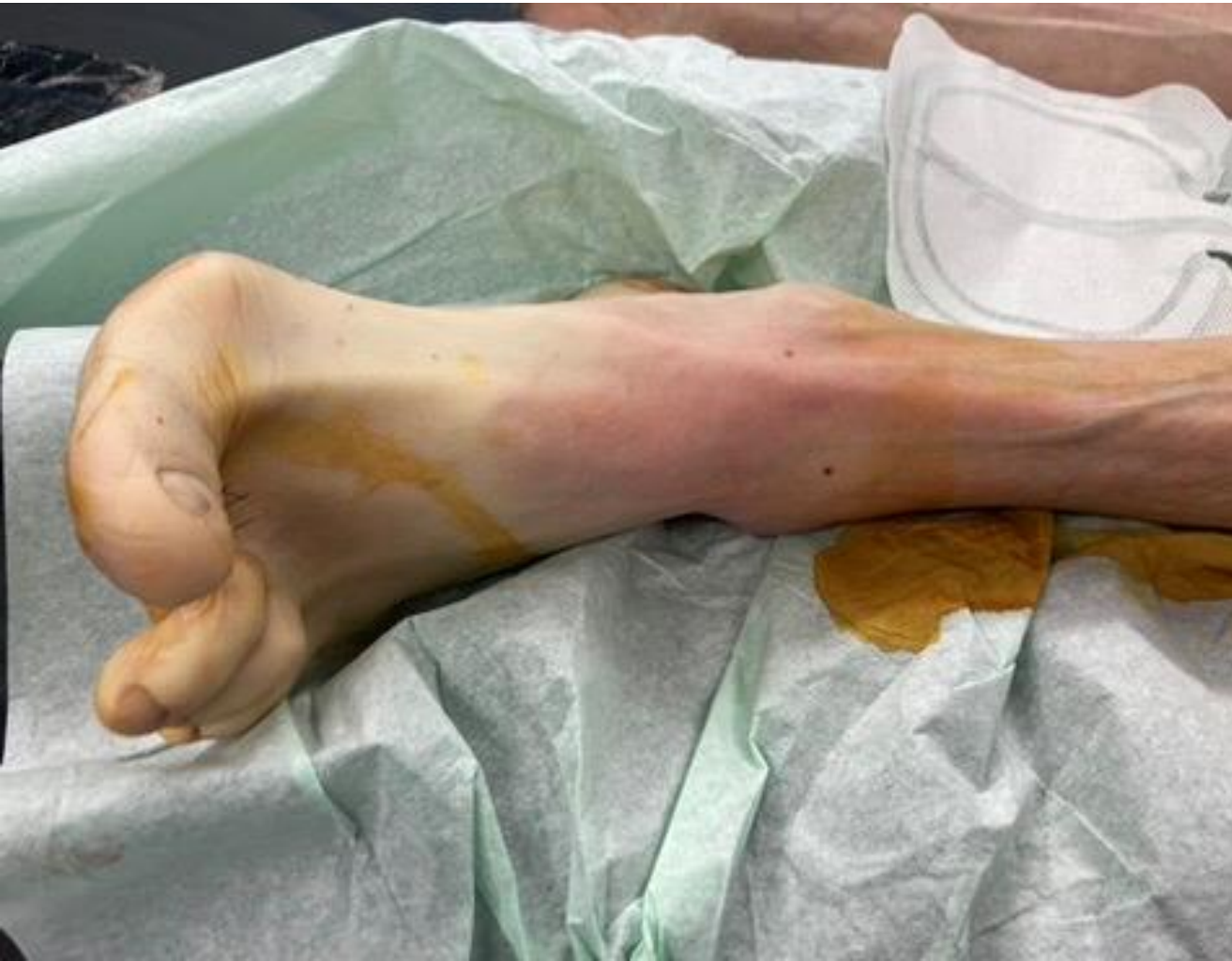

Perifeer arterieel
vaatlijden

ISCHEMIE



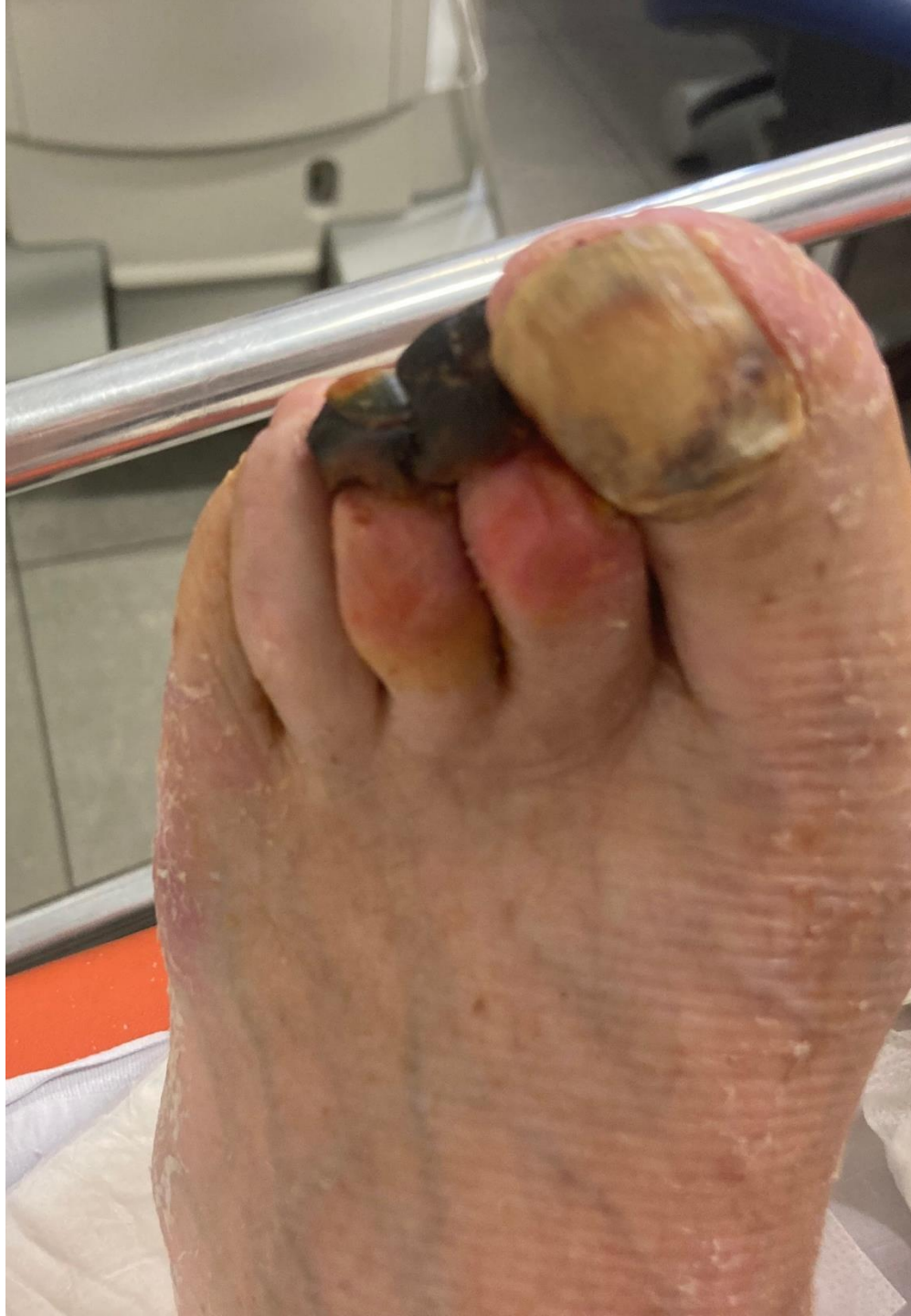

Perifeer arterieel
vaatlijden

NECROSE

Infectie

- Geïnfecteerd ulcus
- Absces collectie
- Osteomyelitis:
 - altijd bij botcontact
 - beeldvorming MR voet

Behandeling

- Antibioticatherapie
- Heelkunde: debridement, abscesdrainage
- Wondzorg



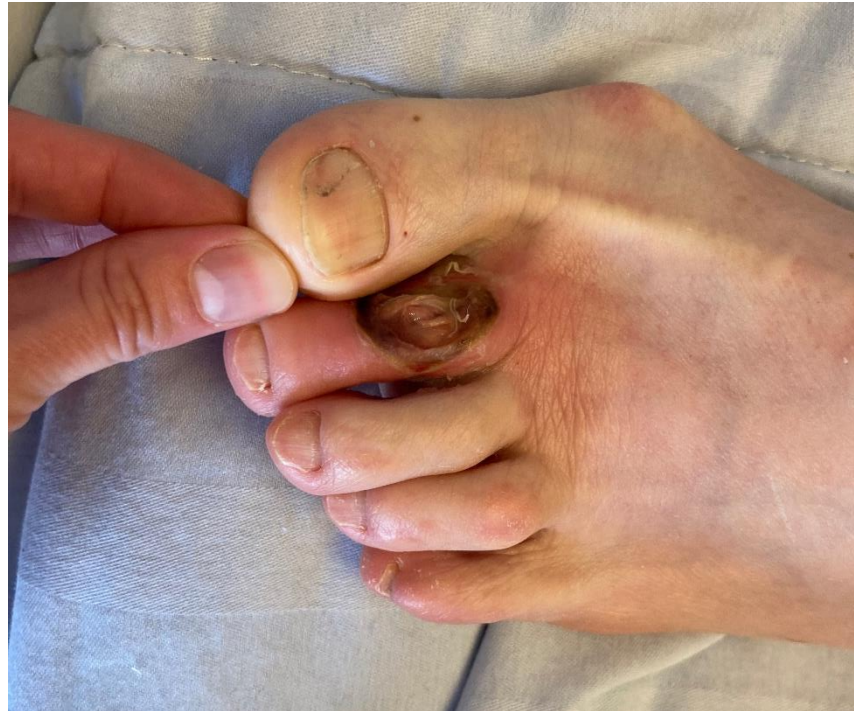

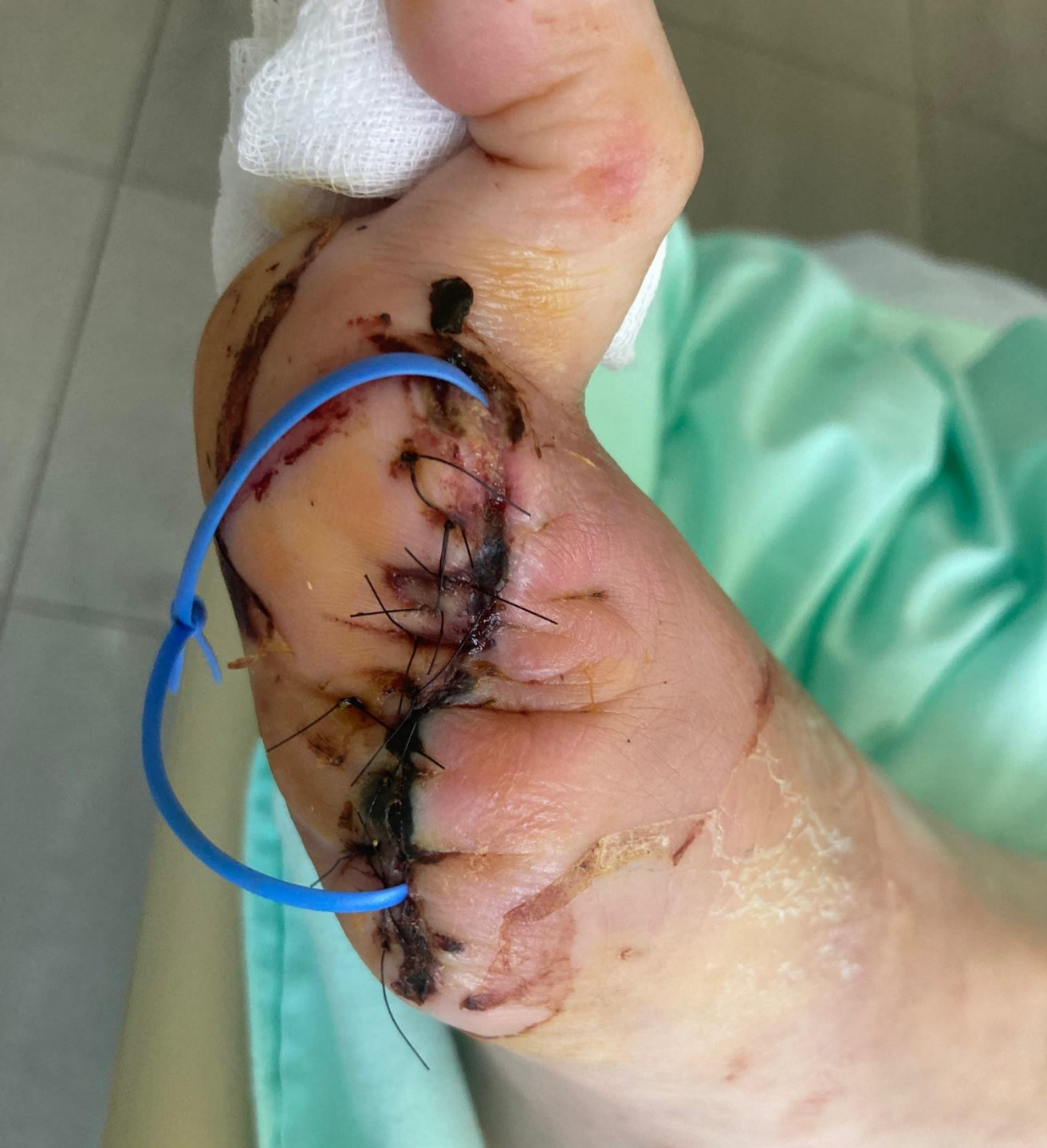

Amputatie bij
geïnfecteerde
voet



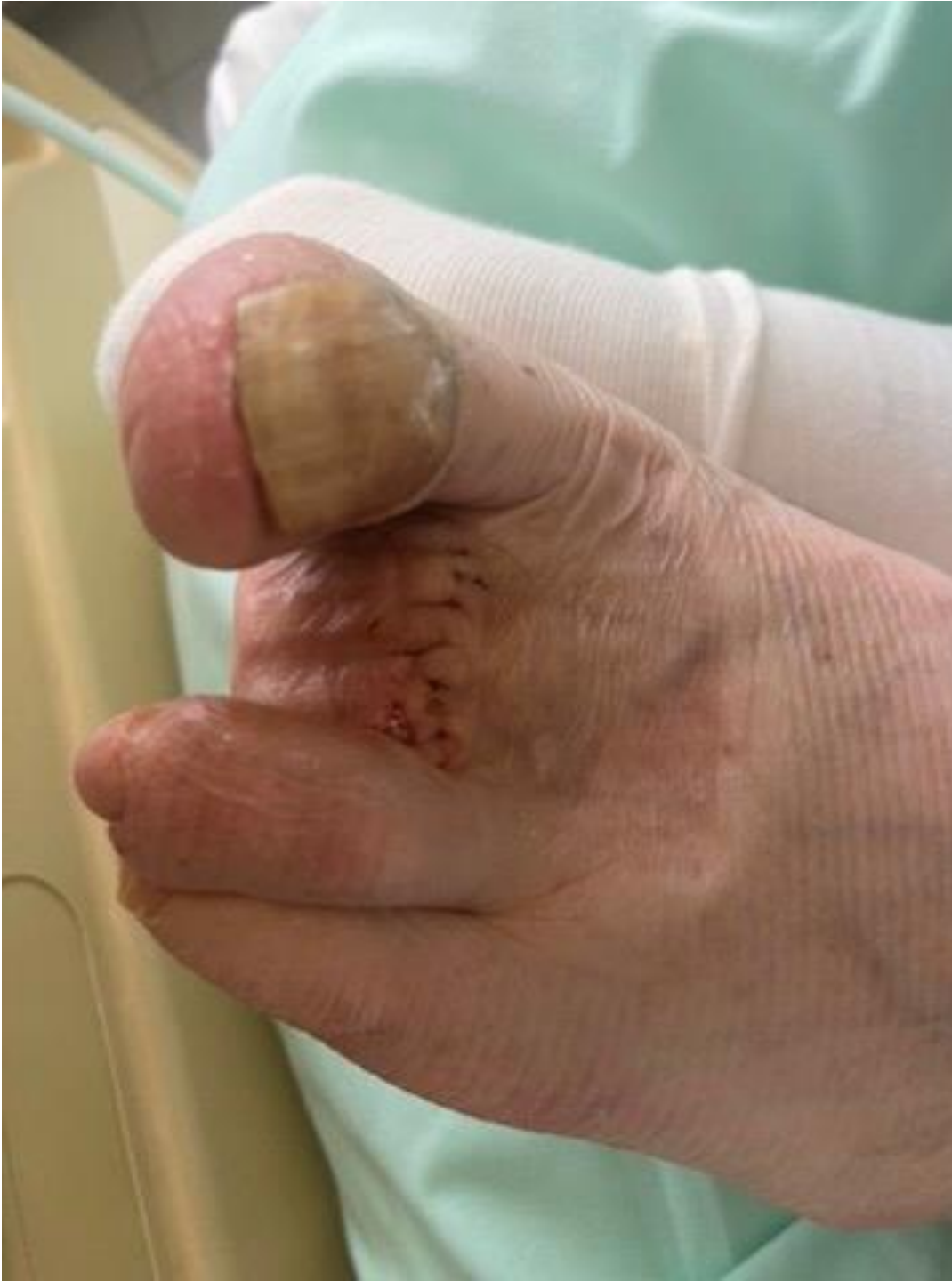

Amputatie
zonder infectie

Rode vlaggen, wanneer naar voetkliniek?



- Wonde die niet geneest
- Nieuwe wonde/kloof/blaar
- Geen wonden maar wel
 - Callusvorming: mogelijks onderliggend ulcus
 - Deformatie van de voet: aangepaste schoenen nodig
 - Vermoeden vaatlijden
 - Teken van infectie: roodheid of zwelling ook zonder wonde bvb abces of artritis

Diabetische voetkliniek AZ oudenaarde

- Preventie en zorg wonden
- Podoloog, wondzorgvpk en schoenmaker
- Laagdrempelig
- Patiënt recht op 2 jaarlijkse controle
- Elke dinsdag voormiddag



Take home message

✓ **Diabetische voet:**

- ✓ Behandeling gericht op de 4 pijlers
- ✓ Herkennen rode vlaggen

✓ **Afspraken**

- ✓ Onthaal Oudenaarde 055 33 61 11
- ✓ Of online agenda www.medici.be

Dr Heidi Maertens op dinsdagVM



Vragen?